

Neurocentro

Rua Olavo Bilac, Centro, 1737, sala 01, (86)3217-1111
(86)32171111

JANE CLEUTON PEREIRA DE MIRANDA

Padre Armando Lopes de Carvalho/Santo Antonio
Canto do Buriti/PI

LAUDO MÉDICO

Atesto para os devidos fins que o supracitado, vítima de trigeminalgia.

Encaminho a pericia médica com fins a benefício.
CID R52.1

Teresina, 08/09/2021


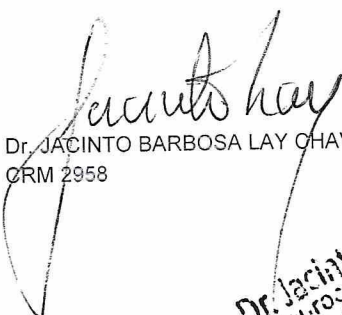

Dr. JACINTO BARBOSA LAY CHAVES
CRM 2958

Dr. Jacinto Lay
Neurocirurgia
CRM - P. 2958

**NEUROcentro****Nome:** JANE CLEUTON PEREIRA DE MIRANDA**Idade:** 37 anos**Convênio:** INSTITUTO AROAQUES (P.R.)**Sexo:** Masculino**Solicitante:** Dr(a) JACINTO BARBOSA LAY CHAVES**Data:** 27/08/2018 08:47**Código:** 292664.02 RG 2462812**CPF:** 02204719323

ELETRONEUROMIOGRAFIA DE FACE

ESTUDO DA NEUROCONDUÇÃO

Avaliação do potencial de ação motor

Foram avaliados os nervos facial direito e esquerdo, com captação aos músculos orbicular dos olhos, orbicular da boca e nasal.

A latência e a amplitude dos potenciais motores avaliados foram normais.

Teste do BlinkReflex (Arco Trigêmeo- Facial)

Foram avaliadas as vias aferentes e eferentes bilateralmente.

Os componentes R1 e R2 apresentaram latências normais com estímulos ipsilaterais e contralaterais.

ELETROMIOGRAFIA

O estudo eletromiográfico com agulha monopolar foi realizado, bilateralmente, nos músculos orbicular dos olhos, orbicular da boca e nasal.

A análise do repouso muscular, recrutamento, a ativação e morfologia das unidades motoras foram normais nos músculos avaliados.

CONCLUSÃO

Eletroneuromiografia de face normal.

OBS: A normalidade deste exame não exclui por completo a possibilidade diagnóstica de neuralgia do trigêmeo.

A eletroneuromiografia é um exame complementar e seus dados devem ser avaliados conjuntamente com dados clínicos e laboratoriais



Dr. Frederico Maia Prado
Neurologia Clínica
CRM - PI 4096