

PACIENTE: SILVANA RODRIGUES GOUVEIA SANTOS VALENCA
NOME SOCIAL: SILVANA RODRIGUES GOUVEIA SANTOS VALENCA
SOLICITANTE: PAULA MARINA CARNEIRO SANTOS - CRM 31924-PE
ATENDIMENTO: 329743
CONVÊNIO: SUL AMERICA EMPRESARIAL
EXAME: RESSONANCIA DE COLUNA TORACICA
NASCIMENTO: 12/09/1977 (46 A)
DATA EXAME: 03/01/2024 10:10

RESSONÂNCIA MAGNÉTICA DA COLUNA TORACICA

TÉCNICA

Exame realizado com obtenção de sequências ponderadas em T1, T2 e Stir nos planos sagital e transversal.

RELATÓRIO

Corpos vertebrais torácicos com alinhamento posterior mantido e altura preservada com incipientes osteófitos anterolaterais.
Leve desidratação discal T7-T8 a T10-T11, sem evidência de imagem de hérnia discal.
Elementos dos arcos neurais posteriores íntegros.
Articulações interapofisárias e uncovertebrais sem anormalidades significativas.
Medula torácica e cone medular com sinal e espessura preservada.
Espaços paravertebrais sem alterações.


Dr. Francisco Maciel Junior
CRM- ES 7191

PACIENTE: SILVANA RODRIGUES GOUVEIA SANTOS VALENÇA
NOME SOCIAL: SILVANA RODRIGUES GOUVEIA SANTOS VALENÇA
SOLICITANTE: PAULA MARINA CARNEIRO SANTOS - CRM 31924-PE
ATENDIMENTO: 329743
CONVÊNIO: SUL AMÉRICA EMPRESARIAL
EXAME: RESSONÂNCIA DE COLUNA LOMBO SÁCRICA
NASCIMENTO: 12/09/1977 (46 A)
DATA EXAME: 03/01/2024 10:10

RESSONÂNCIA MAGNÉTICA DA COLUNA LOMBAR

TÉCNICA

Exame realizado com obtenção de seqüências ponderadas em T1, T2 e Stir nos planos sagital e transversos.

RELATÓRIO

Corpos vertebrais lombares com alinhamento posterior mantido e altura preservada, com osteófitos anterolaterais mais proeminentes em L4-L5.

Discretas alterações degenerativas nos platôs vertebrais adjacentes aos osteófitos e relacionadas à espondilose.

Discopatia degenerativa L4-L5 e L5-S1, e leve desidratção discal em L3-L4.

Em L3-L4, observa-se mínimo abaulamento posterior com leve impressão na gordura epidural.

Em L4-L5, nota-se abaulamento discal difuso associado à protrusão posteromediana, que comprime a face anterior do saco tecal com leve redução das porções anteroinferiores dos forames neurais.

Em L5-S1, observa-se pequena protrusão discal posteromediana que comprime a gordura epidural, sem evidência de compressão radicular.

Pedículos e lâminas íntegros. Articulações interapofisárias com alterações degenerativas em L4-L5 e L5-S1.

Cone medular em posição habitual de aspecto normal. Raízes da cauda equina de distribuição habitual.

Canal vertebral e demais forames neurais sem alterações significativas.

Espaços paravertebrais sem alterações dignas de nota.


Dr. Francisco Maciel Junior
CRM-ES 7191

PACIENTE: SILVANA RODRIGUES GOUVEIA SANTOS VALENCA
NOME SOCIAL: SILVANA RODRIGUES GOUVEIA SANTOS VALENCA
SOLICITANTE: PAULA MARINA CARNEIRO SANTOS - CRM 31924-PE
ATENDIMENTO: 329743
CONVÊNIO: SUL AMERICA EMPRESARIAL
EXAME: RESSONANCIA DE COLUNA CERVICAL
NASCIMENTO: 12/09/1977 (46 A)
DATA EXAME: 03/01/2024 10:10

RESSONÂNCIA MAGNÉTICA DA COLUNA CERVICAL

TÉCNICA

Exame realizado com obtenção de sequências ponderadas em T1, T2 e Stir nos planos sagital e transversal.

RELATÓRIO

Exame de controle evolutivo pós-cirúrgico de C4 a C7, com colocação de expansor intervertebral de C3-C4 a C6-C7.

Retificação da lordose cervical.

Osteófitos anterolaterais e posteriores de C4 a C7, que comprime a face posterior do saco tecal principalmente em C5-C6, sem evidência de compressão medular ou radicular.

Discopatia com abaulamento posterior assimétrico do disco em C3-C4, que comprime a face anterior do saco tecal sem evidência de compressão medular ou radicular.

Elementos dos arcos posteriores íntegros. Articulações interapofisárias e uncovertebrais com alterações degenerativas discretas em C4-C5 a C6-C7.

Medula cervical de calibre normal sem evidência de anomalia de sinal.

Transição craniovertebral sem alterações.

Ausência de imagem de lesão expansiva intrarraquiana.

Espaços paravertebrais sem alterações dignas de nota.


Dr. Francisco Maciel Junior
CRM- ES 7191

PACIENTE: SILVANA RODRIGUES GOUVEIA SANTOS VALENÇA
NOME SOCIAL: SILVANA RODRIGUES GOUVEIA SANTOS VALENÇA
SOLICITANTE: ELIAS PAIM LEONEL - CRM 20029-PE
ATENDIMENTO: 329743
CONVÊNIO: SUL AMÉRICA EMPRESARIAL
NASCIMENTO: 12/09/1977 (46 A)
DATA EXAME: 03/01/2024 10:10
EXAME: RESSONÂNCIA DE TORNOZELO ESQUERDO

RESSONÂNCIA MAGNÉTICA DO TORNOZELO ESQUERDO

TÉCNICA

Exame realizado com obtenção de sequências ponderadas em DP, T1 e T2 com estudo nos três planos ortogonais com utilização de técnica de saturação de gordura.

RELATÓRIO

Discretas alterações degenerativas nas articulações do retropé e mediopé.
Cúpula do tálus de aspecto habitual, sem imagem de lesão osteocondral.
Mínimo aumento do líquido articular tibiotalar, sem evidência de distensão capsular significativas.
Região do sinus do tarso e túnel do tarso sem alterações.
Tendão do calcâneo com sinal e espessura preservada.
Sinais de fascíte plantar crônica com espessamento da face junto a inserção calcaneana, numa extensão longitudinal aproximada de 2,5cm, associado a entesófito de calcâneo e alterações intrassubstanciais de fibras com leve edema no tecido subcutâneo plantar adjacente.
Tendões fibulares porção longa e curta sem alterações significativas.
Tendões fibulares porção longa e curta sem alterações significativas.
Tendão tibial anterior e tendões extensores sem anormalidades significativas.
Tendão tibial posterior junto a inserção do navicular.
Ligamentos tibiofibulares sem alterações.
Ligamento talofibular anterior afilado com alteração de sinal difusa, relacionado a estiramento prévio, sem evidência de ruptura completa.
Ligamento calcaneofibular com alteração de sinal, sem imagem de ruptura.
Ligamentos do complexo medial (deltoide) sem imagem de ruptura.

IMPRESSÃO

Fascíte plantar.
Tendinopatia do tibial posterior junto a inserção no navicular.
Estiramento dos ligamentos do compartimento lateral, sem imagem de ruptura.
Mínimo aumento do líquido articular tibiotalar sem imagem de lesão transcondral.

Dr. Francisco Maciel Junior
CRM- ES 7191

LAUDO

Declaro por os devidos fins que Silvana
Rodrigues Gouveia Santos Valença encontra-se
em tratamento por transtorno de ansiedade e
fibromialgia - CID: F41/M79.7.

Solicito que o paciente seja resuscitado
de suas funções ativas visando uma melhor
efetividade terapêutica, pois o mesmo está
sob forte demanda física e mental.

25/02/19.


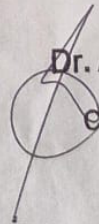

Dr. Augustus Braz
Psiquiatria
CRM/PE 21660